

# Surco de Ahorcadura.

## *Rut of Hanging.*

---

---

P. Martínez García

*Cuad Med Forense 2002; 29:71-73*

---

---

Varón de edad aparente comprendida entre 55 y 60 años que fallece tras suspenderse mediante lazo de ahorcadura consistente en cuerda vegetal de cáñamo (Fig. 1). Se trata de un caso de ahorcadura asimétrica e incompleta, destacando al retirar el lazo, un surco de fondo apergamado que reproduce el dibujo de la trama de lazo (Fig. 2). Su disposición presentaba una ligera inclinación hacia arriba e izquierda, no interrumpiéndose en la posición del nudo, que era corredizo. El resto del examen externo mostraba livideces cadavéricas situadas en el hemicuerpo inferior, cara y cuello congestivo por encima del lazo, otorragia bilateral, equimosis palpebrales y conjuntivales, punta de la lengua de color oscuro, restos de semen en el prepucio y material serohemático por fosas nasales y comisura bucal.



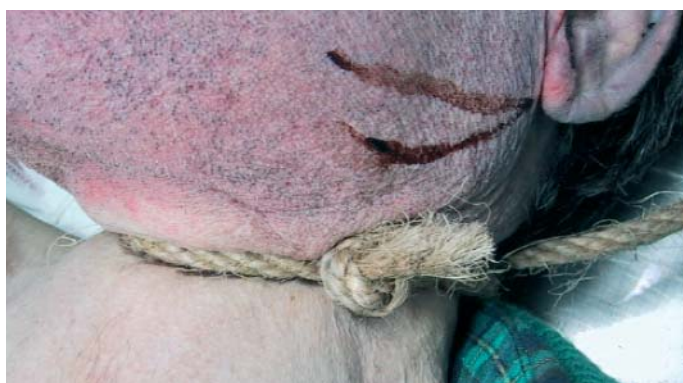

Figura 1.- Lazo de ahorcadura.



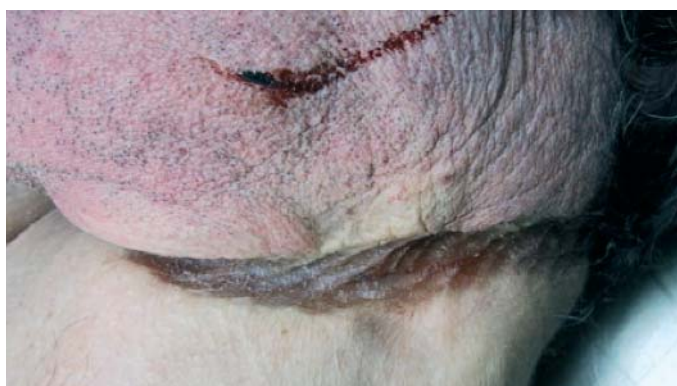

Figura 2.- Surco de ahorcadura que reproduce la trama del lazo.